Fallbeispiel 3:
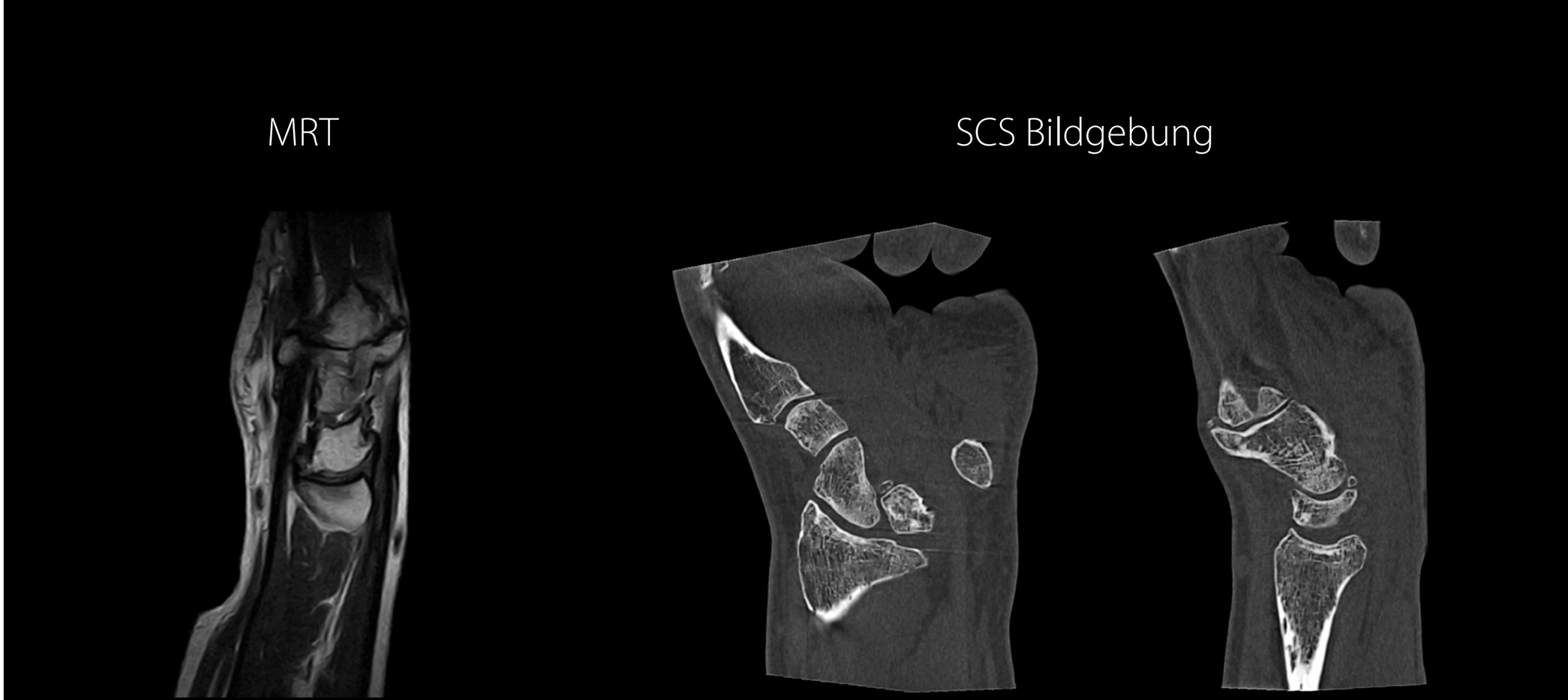
Der vorliegende Fall zeigt die Bilder von einem 74-jährigen, ehemaligen Leistungsturner, der auch weiterhin sportlich sehr aktiv ist, jedoch beim Turnen Beschwerden hat, insbesondere bei Flexions- und Extensionsbewegungen im Handgelenk. Bisher hatte er eine symptomatische Therapie bei mäßiger Radiokarpalarthrose. Durch das SCS wurde nun die Diagnose eines freien Gelenkkörpers in der distalen Handwurzelreihe gestellt. Dieser ist im MRT nur bei sehr genauem Hinsehen überhaupt erkennbar und hierbei auch eher retrospektiv. Durch die durchgeführte Arthroskopie mit der Entfernung des freien Gelenkkörpers, der volar gelegen war, ist der Patient beschwerdefrei und kann auf die symptomatische Therapie bei mäßiger altersentsprechender Radiokarpalarthrose verzichten.