SCS Bildgebung

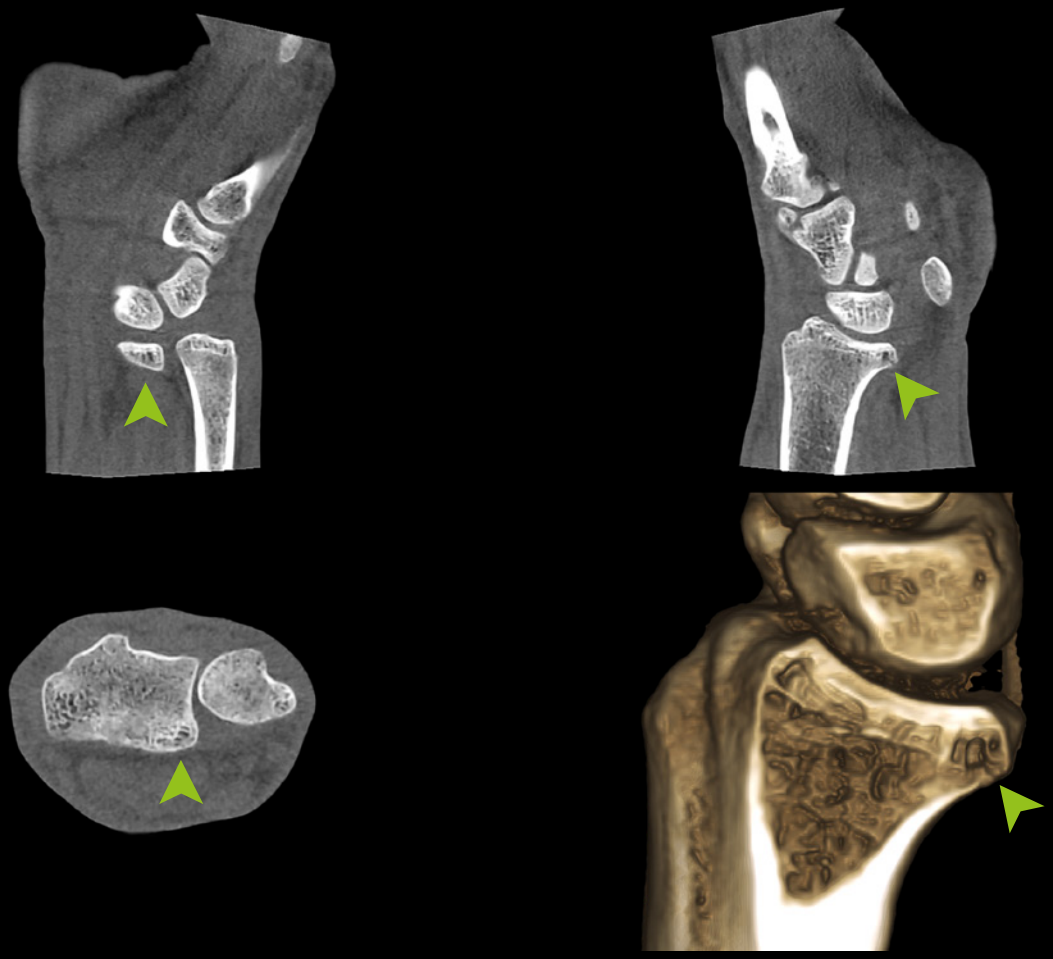

Fallbeispiel 2

39-jähriger Patient. Seit 3-4 Wochen war es spontan und ohne erinnerliches Unfallereignis zu seither persistierenden Schmerzen im Bereich des rechten Handgelenkes gekommen. Schmerzaktivierung beim „Abstützen", aber auch in Ruhe „ziehender Schmerz". Inspektorisch keine Schwellung im Bereich der Handwurzel, des Handgelenkes und der Tabatière. Umschriebener Druckschmerz über dorsoradialen und dem volarseitigen radialen Handgelenk. Dorsalextension passiv endgradig schmerzhaft, im Seitenvergleich aber nicht eingeschränkt. Die eine Woche zuvor angefertigten Röntgenübersichtsaufnahmen zeigten einen unauffälligen Befund im Handgelenk und der Handwurzel. Bei Nichtansprechen auf eine diagnostische Injektion des radialen Handgelenkes wurde eine Aufnahme mit dem SCS durchgeführt. Wir fanden eine etwa 2-3 mm große usurartige Defektbildung mit unruhiger Oberflächenstruktur volarseitig am distalen Radius, der Befund ist vereinbar mit einem fibrösen Corticalisdefekt oder einem Osteoidosteom.