Chondrocalcinose & Patelladysplasie

53-Jähriger, über eine Bordsteinkante abgeknickt und das linke Kniegelenk verdreht. DVT linkes Kniegelenk in 0,2 mm Schichten und dreidimensionaler Rekonstruktion (rechtfertigende Indikation, Gelenkstatus): keine sicheren Zeichen für eine frische knöcherne Verletzung, ausgeprägte Chondrocalcinose mit Verkalkungen des Restmenisken und auch der chondralen Oberfläche des Femurcondylen, Patella steht zentriert bei Patelladysplasie Typ III nach Wiberg, leicht hypoplatischer Femurcondylus, osteophytäre Ausziehung der Eminentia intercondylaris, beginnende Raubersche Konsolenbildung, osteophytäre Ausziehungen an der lateralen Patellafacette und der Trochlea.

Koronarer Schnitt

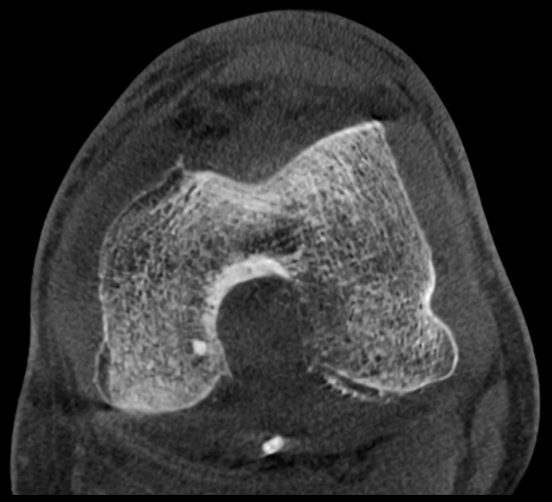

Axialer Schnitt

Sagittaler Schnitt

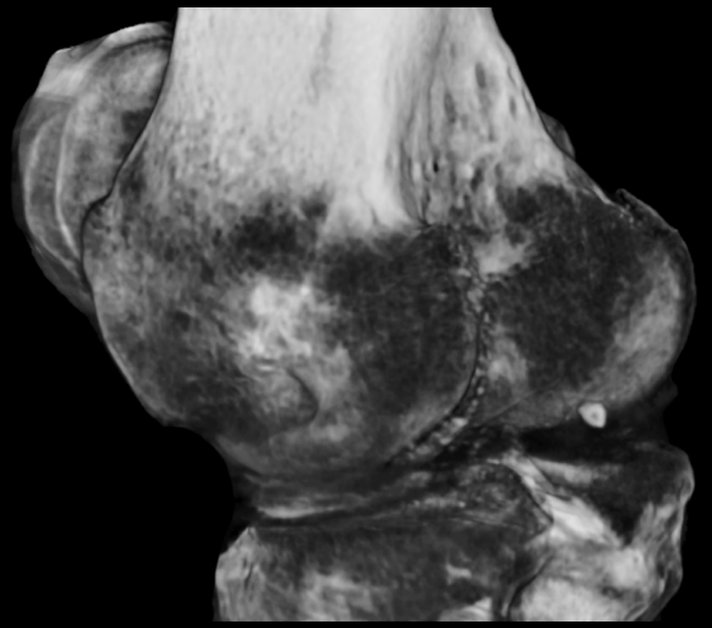

3-D-Rekonstruktion