Osborne-Cotterill-Läsion

3-D-Rekonstruktion der SCS Bildgebung unter Belastung · prä- und postoperativ

Sturz eines 19-jährigen Patienten vom Fahrrad, Zweitmeinung nach Röntgen im KH und MRT.

Symptomatik: ***„Schmerzen bei Belastung und ein unangenehmes Schnappen"***. Die MRT-Befundung des Radiologen ergab keinen klaren Handlungsbedarf. Die Durchführung einer gestützten Belastungsaufnahme des verletzten rechten Ellenbogens im DVT ergab einen deutlichen Dorsalversatz des proximalen Radius um 7,6 mm. Es wurde die Diagnose ***„Osborne-Cotterill-Läsion"*** gestellt und eine operative Stabilisierung des proximalen Humeroradialgelenks mit Rekonstruktion des radialen Kollateralbandapparates durchgeführt.

Fallbilder ab Seite 68

Osborne-Cotterill-Läsion

präoperativ

Sagittaler Schnitt

3-D-Rekonstruktion

postoperativ

Sagittaler Schnitt

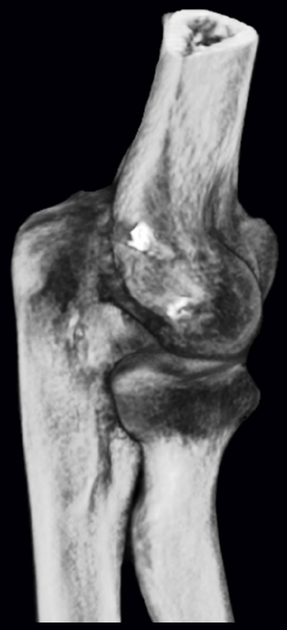

3-D-Rekonstruktion