Mediale Taluskantenfraktur mit freiem Gelenkkörper

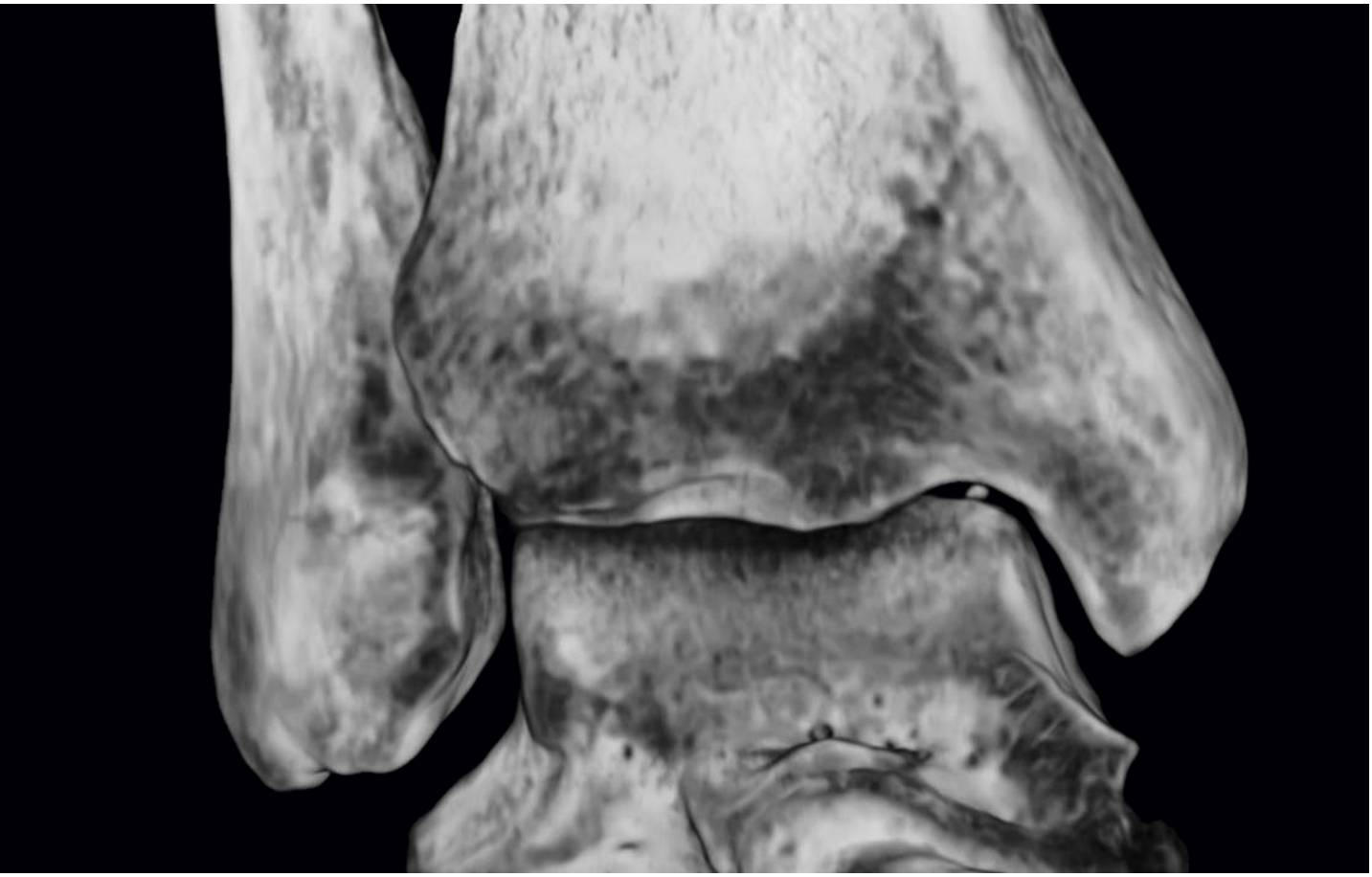

3-D-Rekonstruktion der SCS Bildgebung

36-jähriger Patient mit einem Pronationstrauma beim Fußball durch Fremdeinwirkung vor ca. 10 Wochen. Bei der kernspintomographischen Aufklärung fand sich ein Knochenmarködem der medialen Talusschulter bei intaktem Kapsel-Bandapparat. Zur weiteren Abklärung der ossären Veränderungen wurde eine DVT im SULD-Preset durchgeführt, in der sich ein ausgeheilter Zustand nach medialer Taluskantenabsprengung in leichter Fehlstellung mit additivem freien Gelenkkörper zeigte. Infolgedessen wurde der Patient einer Arthroskopie mit Debridement, Gelenkkörperentfernung und Mikrofrakturierung zugeführt.

Fallbilder ab Seite 32

Mediale Taluskantenfraktur mit FGK

Koronaler Schnitt

Sagittaler Schnitt

Axialer Schnitt

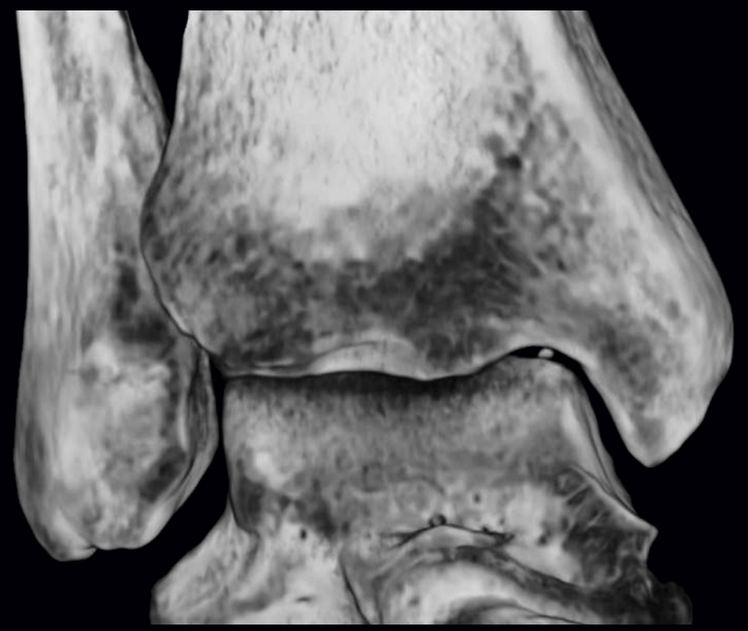

3-D-Rekonstruktion